



IMAGEN RADIOLOGICA DIAGNOSTICA S.A.S.

824006480

DIR : Cra 17A No. 16-17 Valledupar - Cesar

PBX : (57) 5 589 10 05 Email: info@irdsas.com



ORIGINAL

Fecha : 05/12/2019

Hora : 09:08 a.m.

Página 1/1

Vence en 30 Días

CLIENTE DEPARTAMENTO DE POLICIA DEL CESAR

NIT 800140623

Contrato: 0229-1

DIRECCIÓN CL 14 15 78

FACTURA DE VENTA FVC 744851

05 dic 2019 09:10 a.m.

Código IPS 200010077901 Plan 0229-1

Paciente 42495024 MARIA VICTORIA DE AVILA CHAMORRO Tipo: Cédula_Ciudadanía Ingreso 894065
Régimen Contributivo Sexo Femenino Edad 69 Años \ 6 Meses \ 21 Días F. Nac. 15/05/1950
Dirección VILLA MIRIAM MN 4 CS 17 Teléfono 310 632 94 55 Estrato GENERAL
Autorización Fec Ingreso 05/12/2019 Facturador 1065626433 - JHON FREDYS PINEDA BARROS

CÓDIGO	NOMBRE	CANT	VR UNIT	AJUSTE	VR PAC	VR ENT
PROCEDIMIENTOS DE DIAGNOSTICOS						
876802	XEROMAMOGRAFIA O MAMOGRAFIA, BILATERAL Médico : 42494762 - MAYRA TERESA VENCE DE LUQUEZ	1,00	\$ 62.135,00	\$ 0,00	\$ 0,00	\$ 62.135,00

VALOR SUBTOTAL DE SERVICIOS PRESTADOS

VALOR CUOTA DE RECUPERACION

VALOR ANTICIPO

VALOR CUOTA DE RECUPERACION RESPONSABILIDAD DEL USUARIO

VALOR DESCUENTO

VALOR TOTAL ORDEN DE SERVICIO

\$ 0,00

\$ 0,00

\$ 62.135,00

TOTAL: SESENTA Y DOS MIL CIENTO TREINTA Y CINCO PESOS CON CERO CTVS M/Cte.

REPRESENTANTE LEGAL

ACEPTADA

REPÚBLICA DE COLOMBIA
IDENTIFICACIÓN PERSONAL
CÉDULA DE CIUDADANÍA

NÚMERO 42.495.024

DE AVILA CHAMORRO

APELLIDOS

MARIA VICTORIA

NOMBRES

Maria Victoria
Firma



MINISTERIO DE DEFENSA NACIONAL
POLICIA NACIONAL

CC42495024

Documento de Identificación

TEGEN

DE AVILA CHAMORRO

Apellidos

MARIA VICTORIA

Nombres

PERMANENTE

Fecha de Vencimiento

ADJUNTO PRIMERO

Grado del Titular



INDICE DERECHO

FECHA DE NACIMIENTO 15-MAY-1950

CHIVOLO
(MAGDALENA)

LUGAR DE NACIMIENTO

1.65

ESTATURA

O+

G.S. RH

F

SEXO

22-DIC-1977 VALLEDUPAR

FECHA Y LUGAR DE EXPEDICIÓN

REGISTRADOR NACIONAL
JUAN CARLOS GALINDO VACHA



A-1200100-00867779-F-0042495024-20161124 0052255813A 1 44443757



INDICE DERECHO

15-MAY-1950

Fecha de nacimiento

048170755

Numero de carné

O +

GS.Rh

F

Sexo

VALIDO PARA ACCEDER A LOS
SERVICIOS A QUE TENGA DERECHO



4249502420161122004 0648

MAMOGRAFIA

Fecha: 05-12-19

DATOS PERSONALES

Nombre del paciente: HA ALICIA DE AL

Nº Identificación: 42495024

Edad: 69

DATOS CLINICOS

Motivo del presente estudio

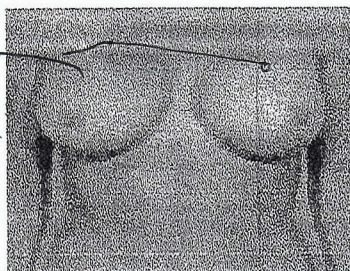
Control	SI ☐ NO ☒	Mama Der. ☐ Mama Izq. ☐
Sensación de Masa	SI ☐ NO ☒	Mama Der. ☐ Mama Izq. ☐
Dolor	SI ☐ NO ☒	Mama Der. ☐ Mama Izq. ☐
Secreción por el pezón	SI ☐ NO ☒	Mama Der. ☐ Mama Izq. ☐
Estudio pre-quirúrgico	SI ☐ NO ☒	Mama Der. ☐ Mama Izq. ☐
Antecedentes de Cáncer de Mama en la Familia	SI ☒ NO ☐	
En caso Afirmativo	Abuela ☐ Madre ☒ Hermana ☒ Tía ☐	
Antecedentes Quirúrgicos	SI ☐ NO ☒	
En caso Afirmativo señale la Causa		
Estética ☐ Quistes ☐ Biopsia ☐ Otras Masas ☐		
Conoce el resultado de la Patología Biopsia practicada?	SI ☐ NO ☒	
Cual?		
Está recibiendo Terapia Hormonal?	SI ☐ NO ☒	
En caso Afirmativo desde Cuando?		

Paciente con estudios anteriores?: SI ☐ NO ☐

Técnico: Señalar el sitio de cicatrices o de masas palpables.

Py R
no
ray

lena



Py R
ar/awaw

Diligenciado por: _____

FECHA: 05 DE DICIEMBRE DE 2019.

NOMBRE : MARIA VICTORIA DE AVILA CHAMORRO.
IDENTIF : 42495024.
EDAD : 69 AÑOS.
ESTUDIO : MAMOGRAFIA BILATERAL.
ORDENADOR : DEPARTAMENTO DE POLICIA DEL CESAR P Y P

Mamas de mediano tamaño de aspecto fibroglandular y abundante tejido lipomatoso.

Tenues calcificaciones vasculares bilaterales.

No se visualizó acúmulo microcalcificación sospechosa de malignidad, ni imagen espiculada ni distorsiva al momento del estudio.

Prolongaciones axilares libres de adenomegalias.

Piel, tejido celular subcutáneo y areola sin alteraciones.

CONCLUSIÓN:

- BI-RADS 2.
- Estudio mamográfico dentro de los límites normales benigno.
- Tenues calcificaciones vasculares bilaterales.

RECOMENDACIÓN: Se sugiere estudio mamográfico anual.

Atentamente;



DR. INGRID DALLANA AVILEZ GONZALEZ.

Medico Radiólogo.

R.M. 20564-04.

FF.